Por un error, en el artículo **Granuloma piógeno en la vulva**, publicado en *Dermatología Rev Mex* 2018 septiembre-octubre;62(5):423-429, todas las imágenes corresponden al caso 1. Las figuras correctas son:



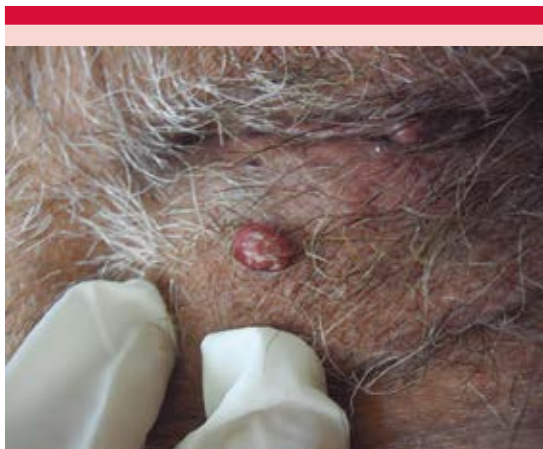

Caso 1. Granuloma piógeno en la vulva.



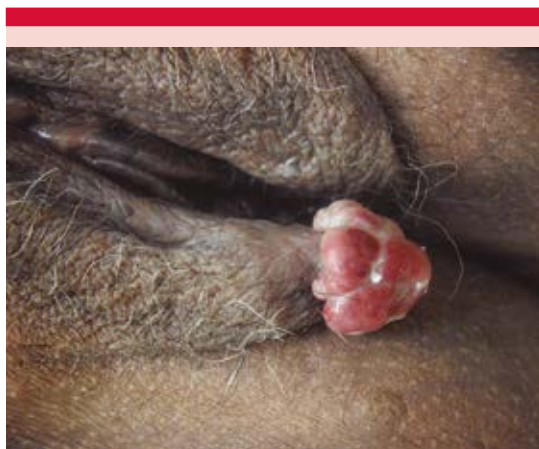

Caso 2. Granuloma piógeno en el labio mayor derecho de la vulva.



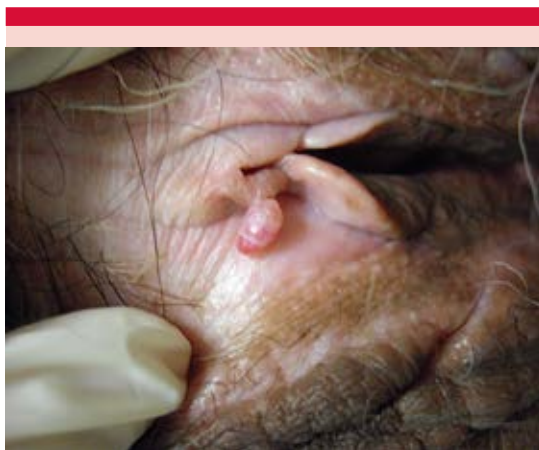

Caso 3. Tres dermatosis en la vulva: liquen escleroso, siringomas en la cara externa de los labios mayores y granuloma piógeno en el capuchón del clítoris.